Les os du cou, du dos et du bassin.



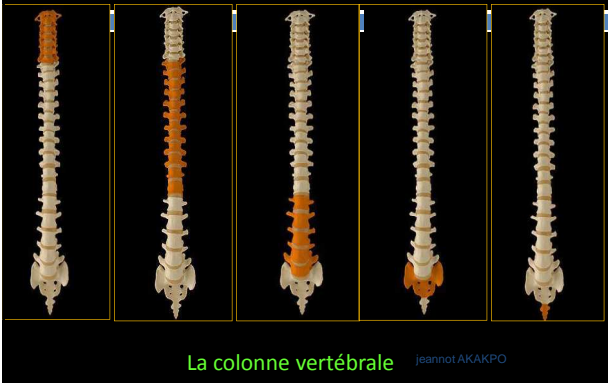

La colonne vertébrale

- Les vertèbres
 - Vertèbres cervicales : 7
 - Vertèbres thoraciques : 12
 - Vertèbres lombaires: 5
 - Vertèbres sacrées: 5
 - Vertèbres coccygiennes: 3-5
 - Les charnières
 - Charnière 1: cranio-cervicale
 - Charnière 2: cervico-thoracique
 - Charnière 3: thoraco-lombale
 - Charnière 4: lombo-sacrée
 - Charnière 5 : sacro-coccygiennes
- jeannot AKAKPO

La colonne vertébrale: déviations

- Lordoses : courbure de la colonne vers l'avant
 - cervicale: rachis cervical
 - lombaire: rachis lombaire
 - Cyphoses : courbure vers l'arrière
 - dorsale ou thoracique: rachis thoracique
 - sacrale: sacrum et coccyx
- jeannot AKAKPO

Les os de la colonne vertébrale



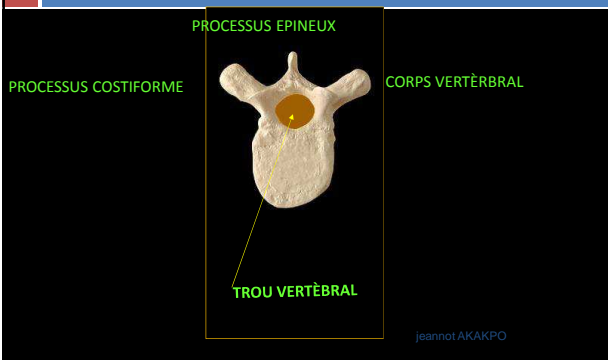

Les os de la colonne vertébrale.



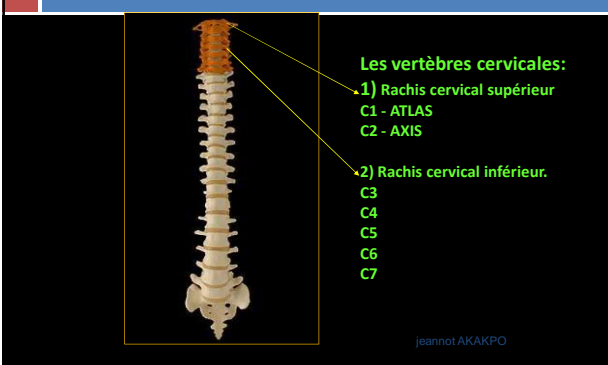

Les os de la colonne vertébrale.



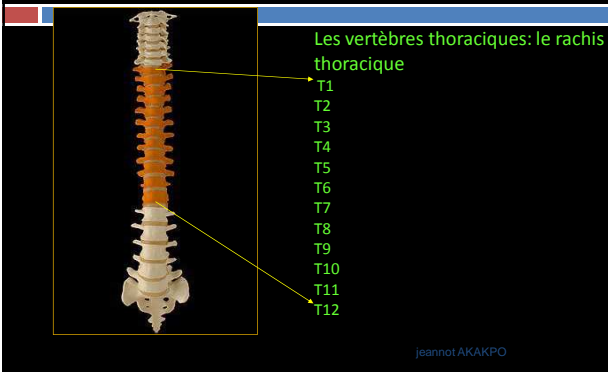

Les os de la colonne vertébrale.



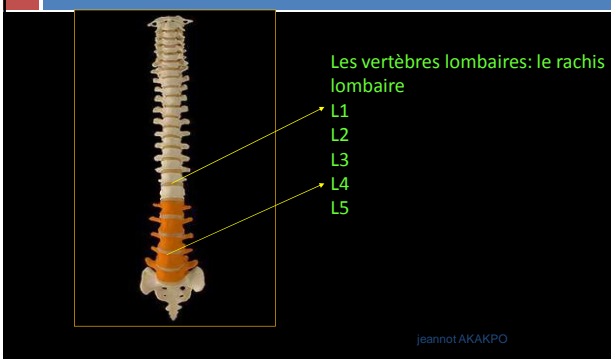

Les os du bassin: sacrum et le coccyx



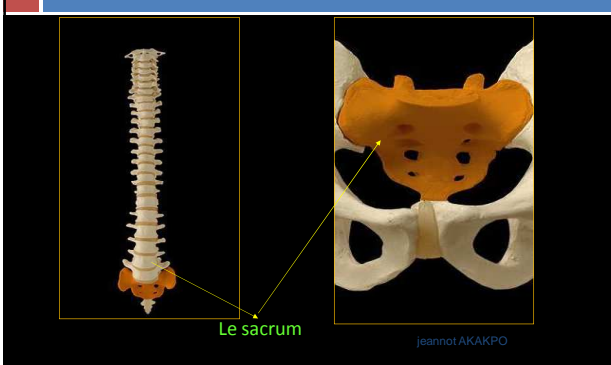

Les os du bassin: sacrum et coccyx



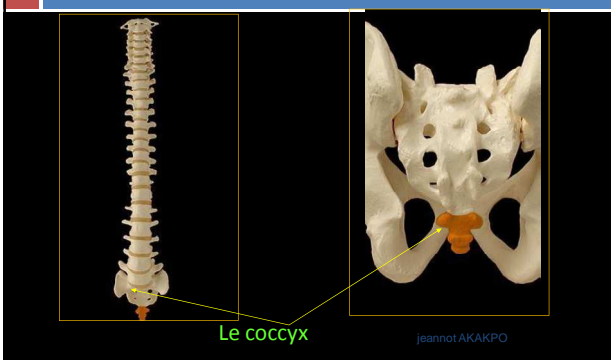

Les os du bassin: os coxal



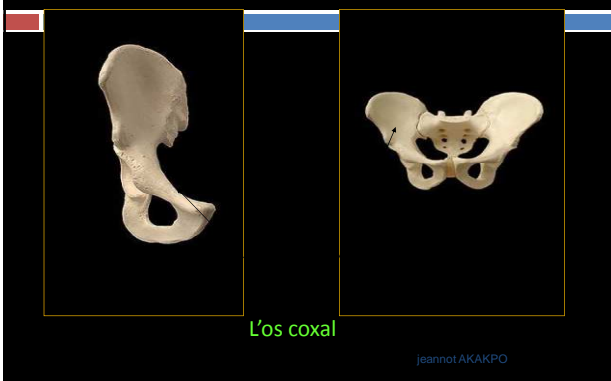

Les os du bassin.



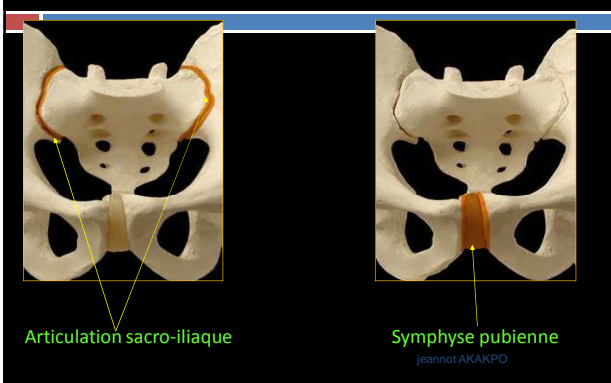

Les os de l'épaule



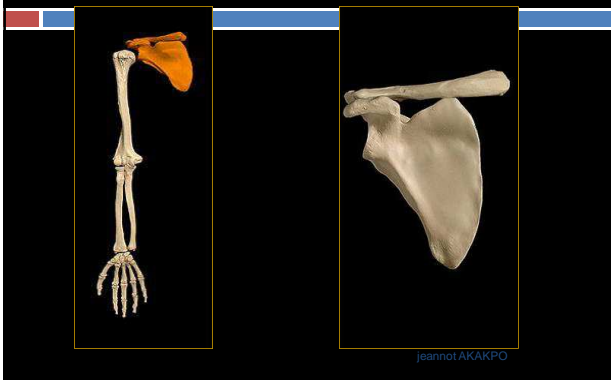

Les os de l'épaule



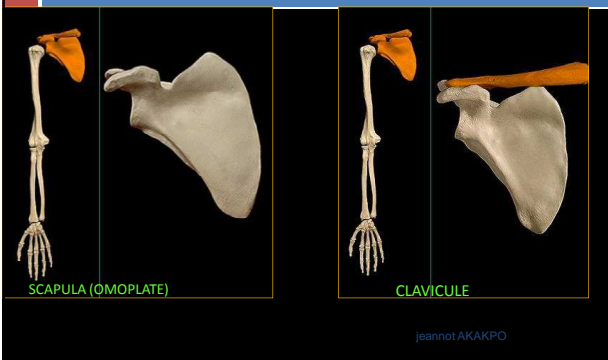

Les os de l'épaule



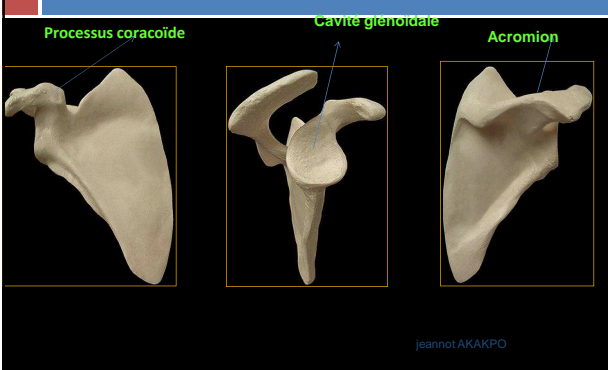

Les os du membre supérieur



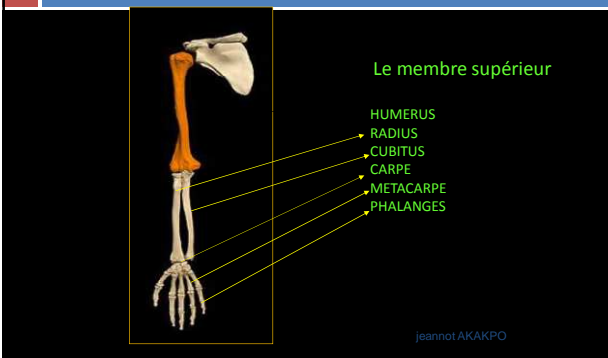

Les os du membre supérieur: le bras



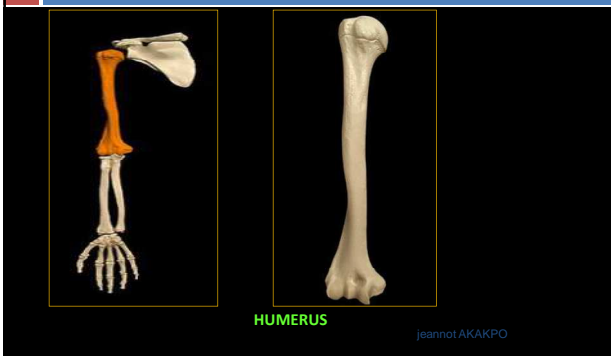

Les os du membre supérieur: l'avant bras



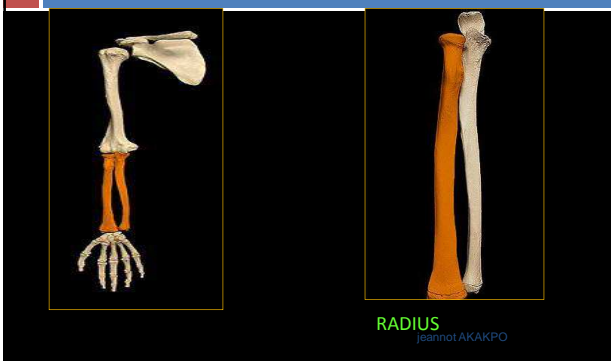

Les os du membre supérieur: l'avant bras



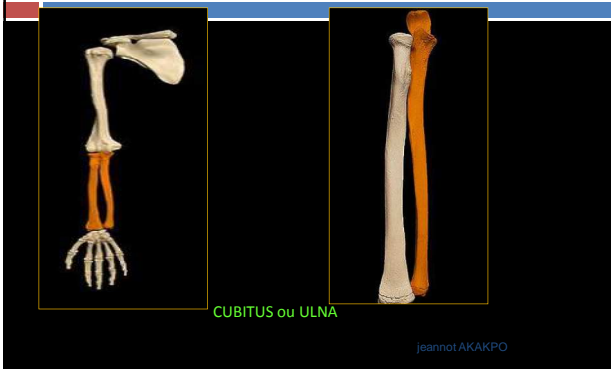

Les os du membre supérieur: le main



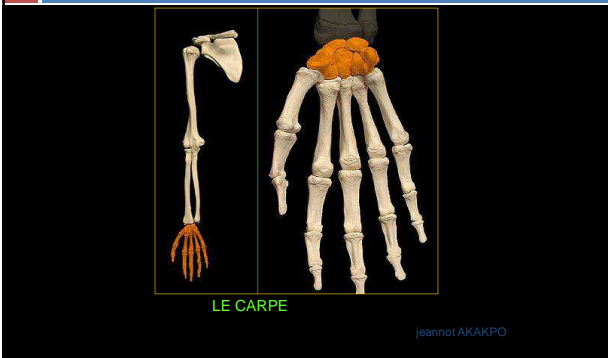

Les os de la main: le carpe



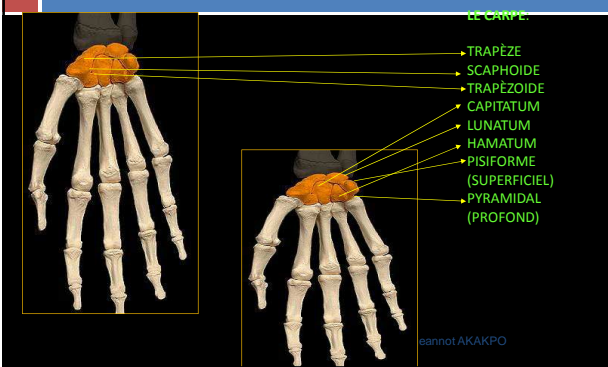

Les os du membre supérieur: le main



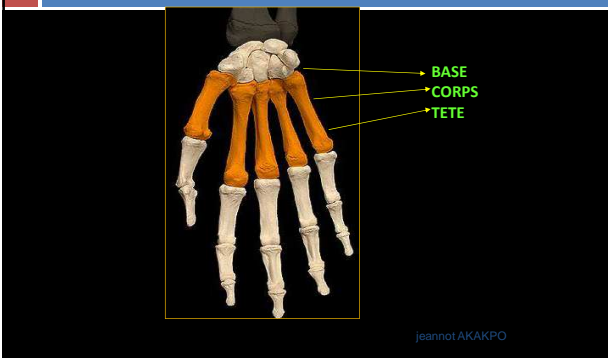

Les os de la main: le métacarpe



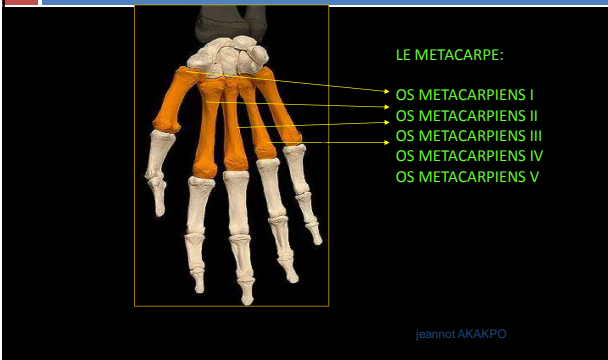

Les os de la main: les phalanges



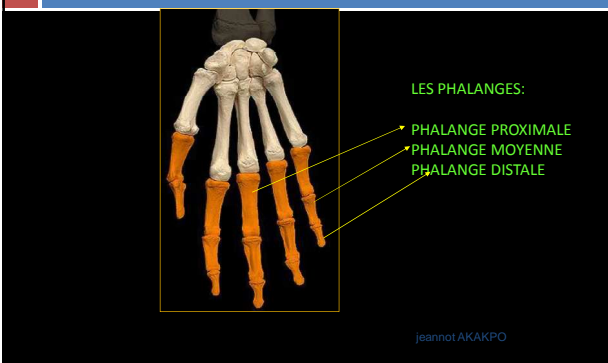

Les os du membre inférieur.



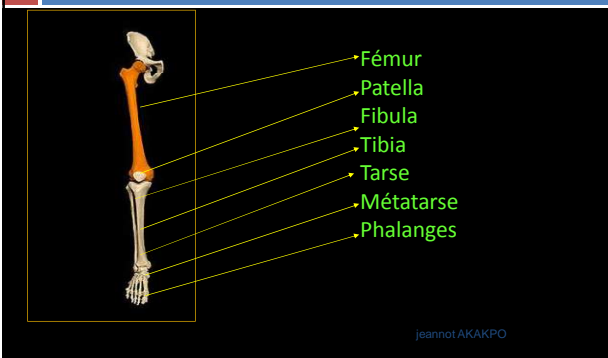

Les os du membre inférieur: la cuisse



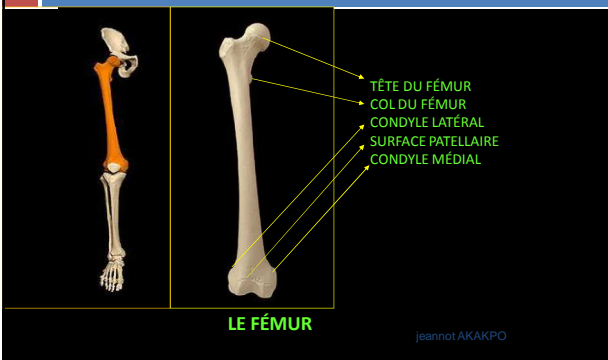

Les os du membre inférieur: la jambe



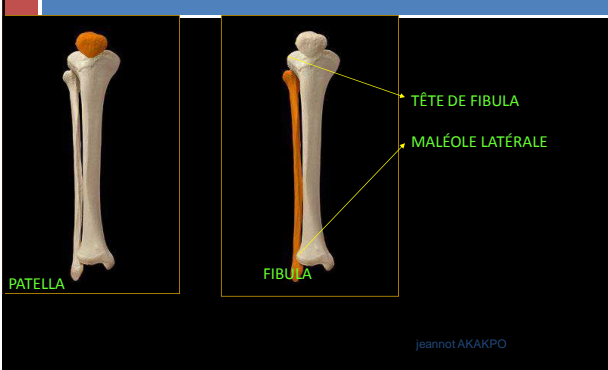

Les os du membre inférieur: la jambe



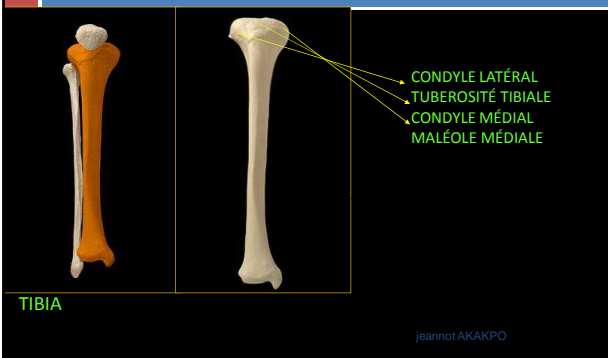

Les os du membre inférieur: le pied



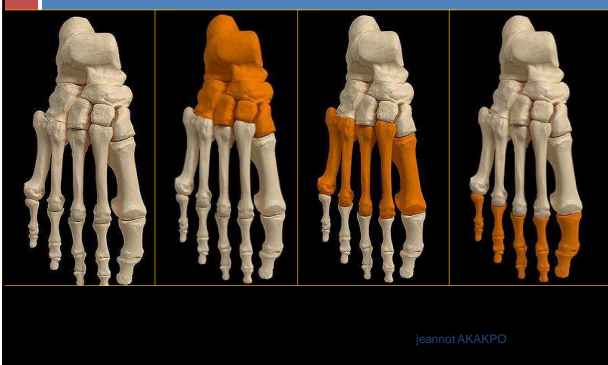

Les os du membre inférieur: le pied



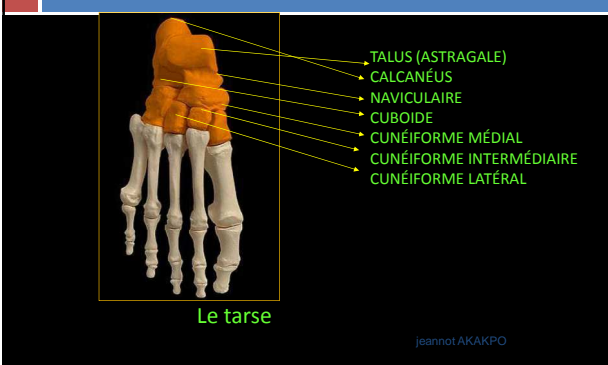

Les os du membre inférieur: le pied



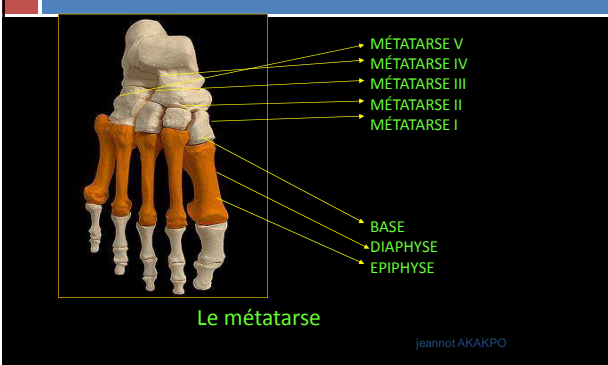

Les os du membre inférieur: le pied

